

ID patient: DEMO NMD

Analysé: 2020-01-16 20:57:50

Âge: 48

Sexe: Homme

Fumeur: Non

Protocole

L'épreuve fonctionnelle respiratoire montre un trouble restrictif léger.

Le test de réversibilité n'a pas été fait.

La résistance des voies aériennes est normale.

Déficit léger de la diffusion.

Pathologie de la cage thoracique, séquelles post-pneumectomie ou maladie neuromusculaire possibles.

Probabilité de maladie



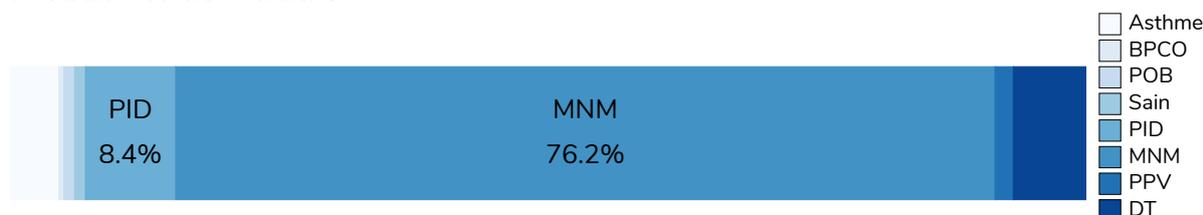

Conclusions et suggestions

L'épreuve fonctionnelle respiratoire suggère: **maladie neuromusculaire (MNM)**

Contrôler les MIP et MEP, la spirométrie (couché et assis), l'EMG et RX scopie du diaphragme.

Légende

- BPCO Bronchopneumopathie chronique obstructive
- POB Pathologie respiratoire obstructive autre (incluant: fibrose kystique, bronchiectasis, bronchiolite).
- Sain L'épreuve fonctionnelle respiratoire est normale
- PID Pneumopathie interstitielle diffuse (incluant: fibrose pulmonaire idiopathique, pneumonite interstitielle non spécifique, sarcoïdose)
- MNM Pathologie neuromusculaire (incluant: paralysie du diaphragme, poliomyélite, myopathie)
- PPV Pathologie pulmonaire vasculaire (incluant: hypertension pulmonaire, embolie, vascularite)
- DT Pathologie de cage thoracique / Pathologie pleurale (incluant: pneumectomie, lobectomie, problèmes de la paroi thoracique, cyphoscoliose)